# Case 4 インプラント 抜歯後即時埋入



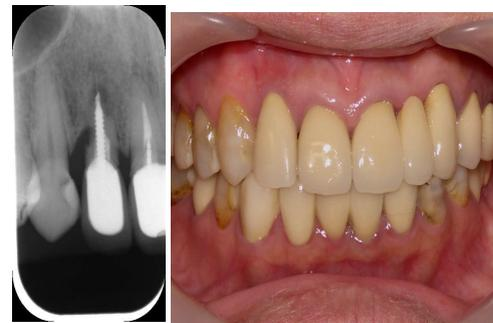

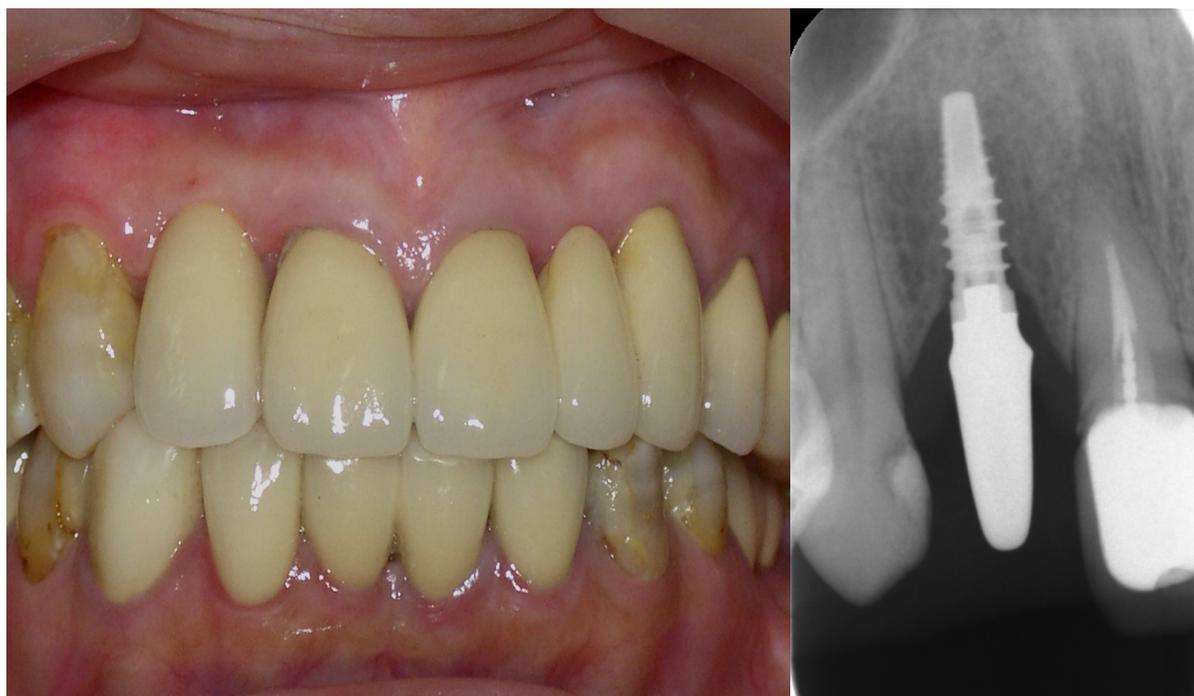

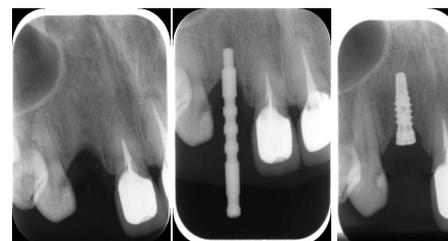

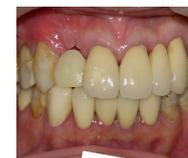

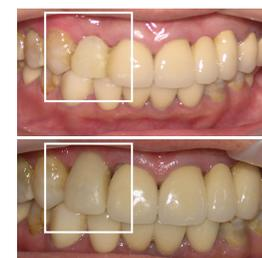

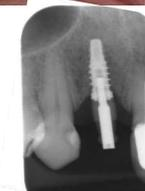

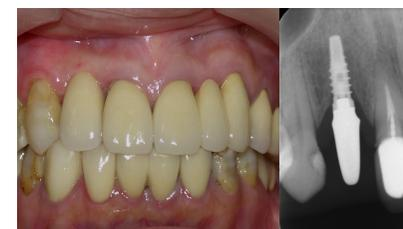

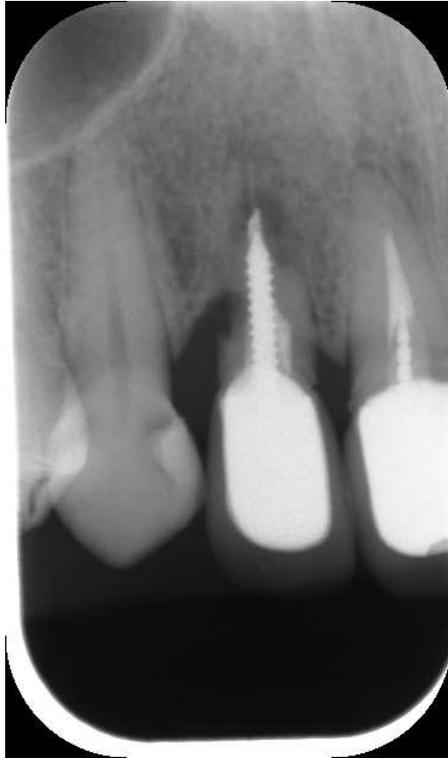

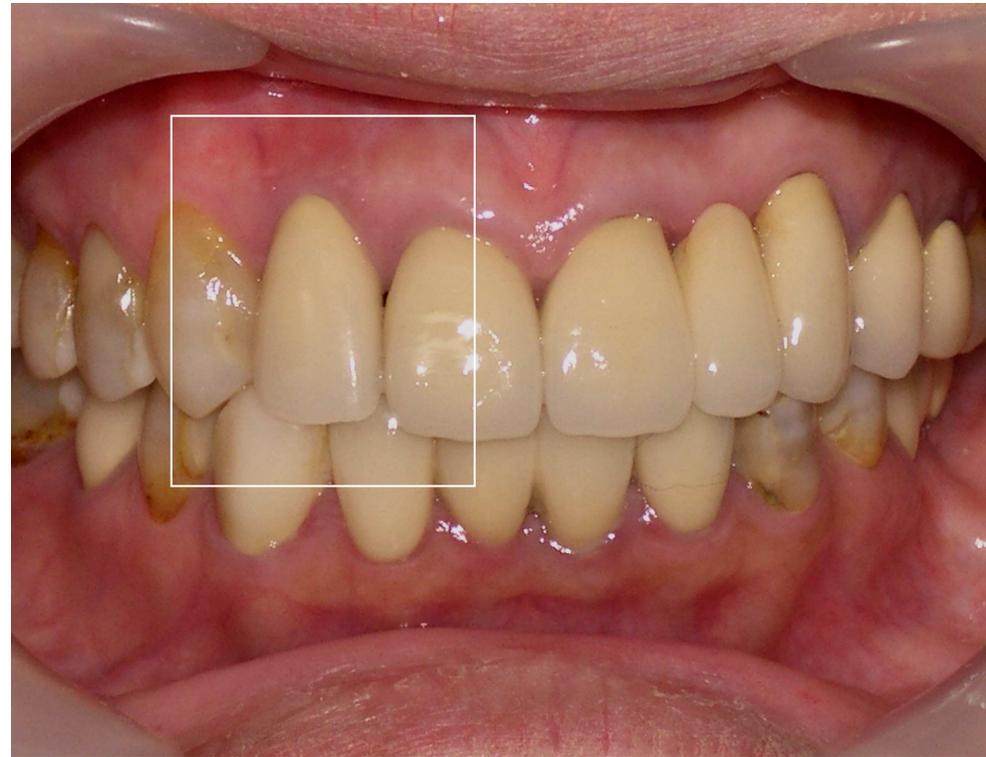

歯根破折があり、抜歯後にインプラント即時埋入を行いました。  
特に前歯部は審美性が重要です。  
歯肉退縮をさけるため、骨量があることを確認してからインプラントを行いました。

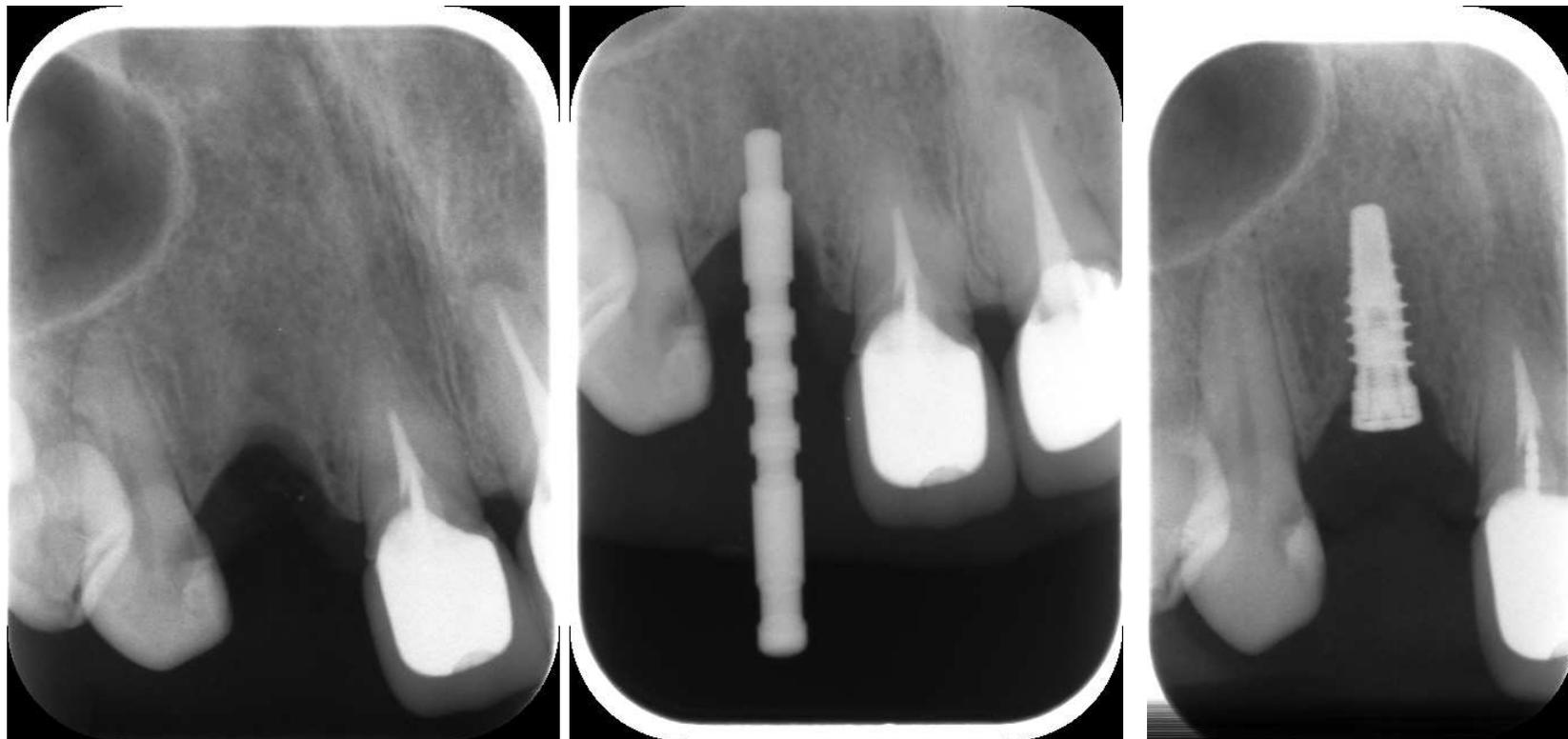

抜歯して、そのままインプラントを入れました。  
即時埋入した後は、仮歯をいれます。  
直ぐにはインプラントに力はかけません。





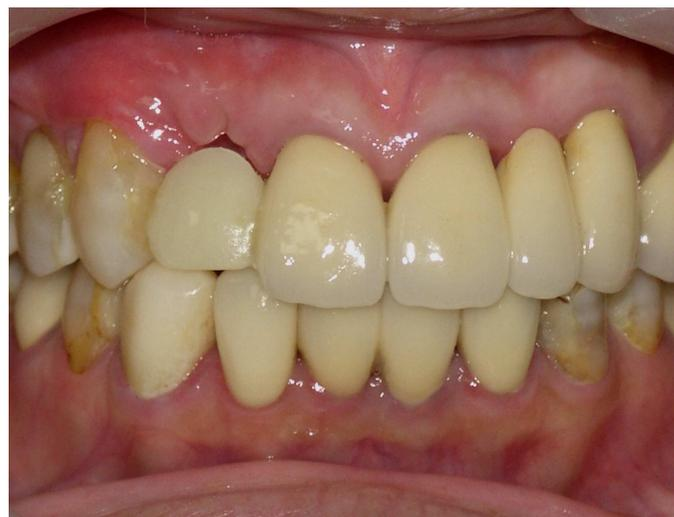

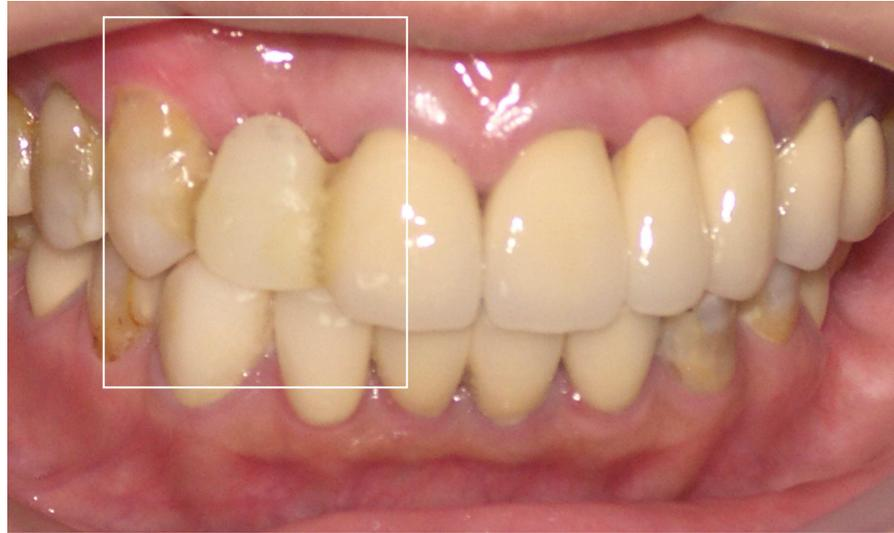

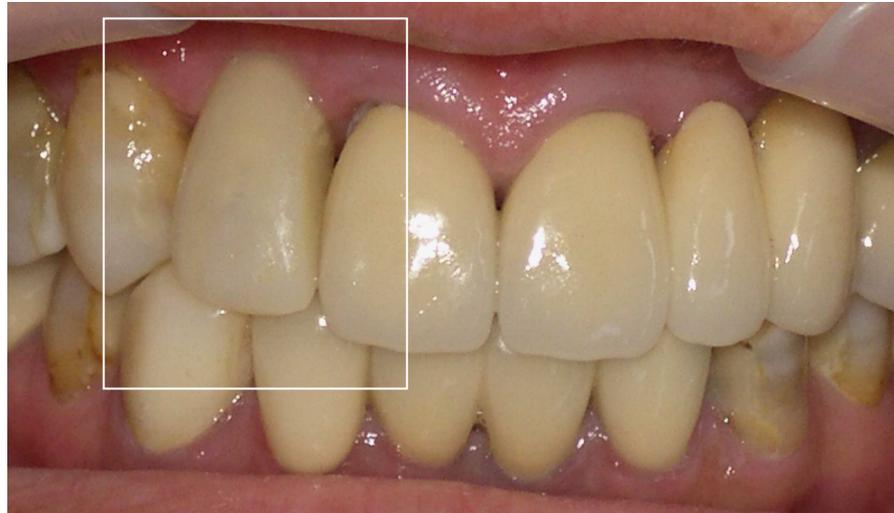

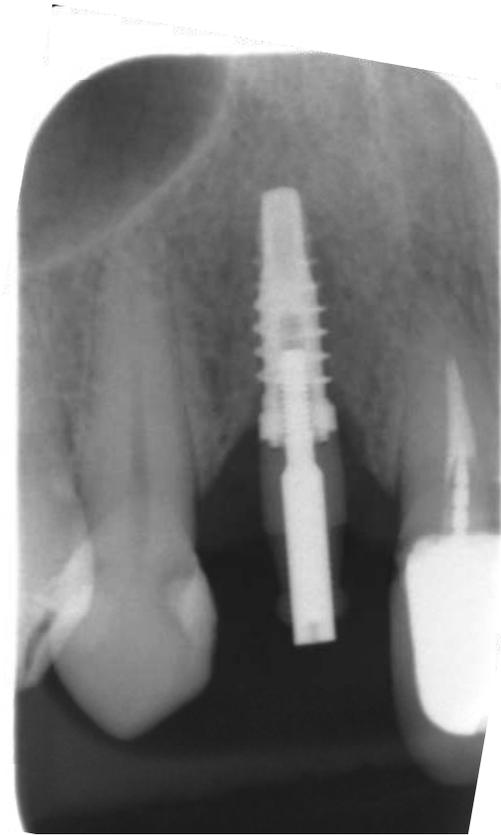

このように仮歯をいれて歯肉の状態が落ち着くまで経過をみます仮歯は複数作成して歯肉の形態に対応していきます。



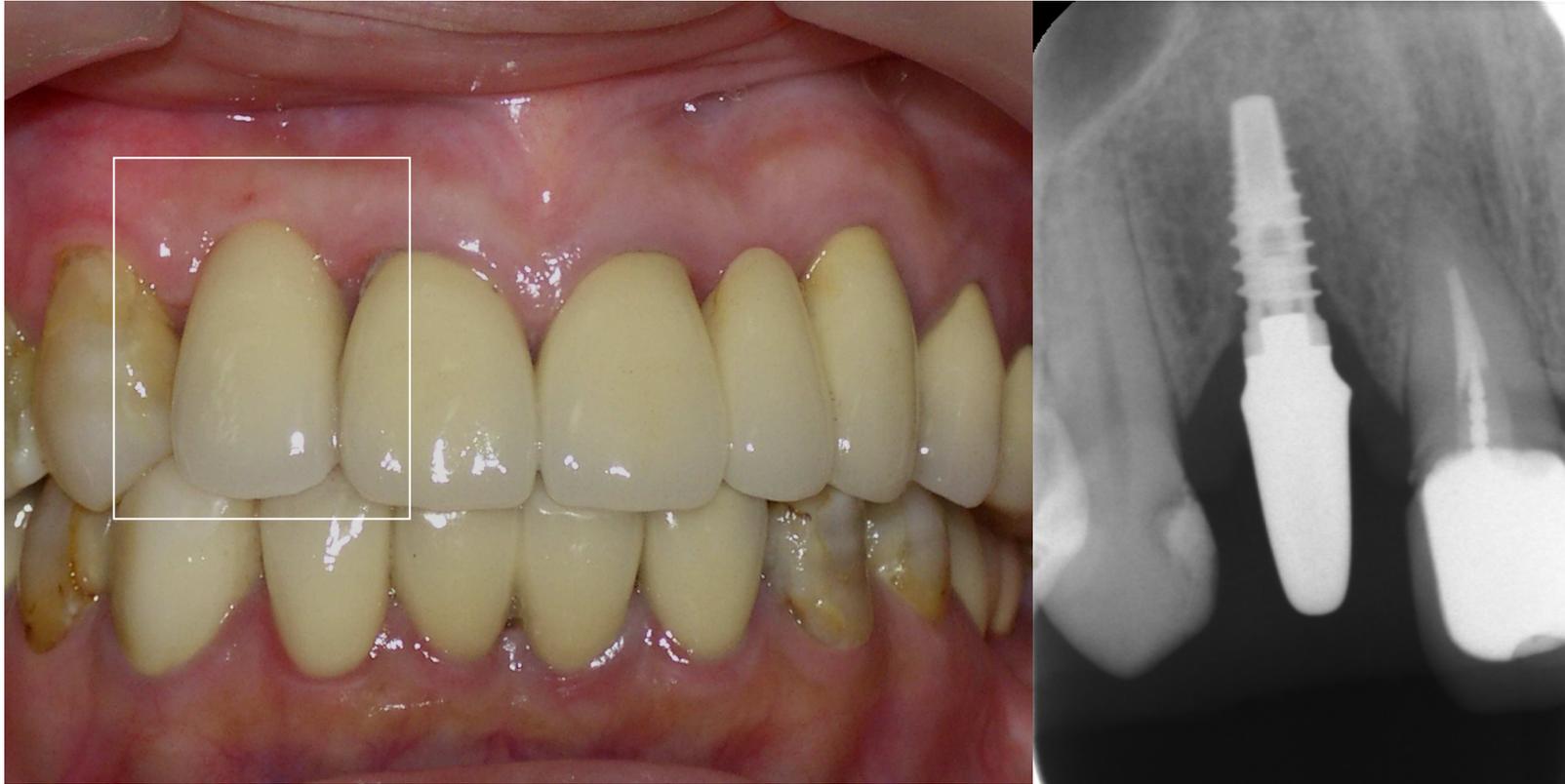

仮歯で歯肉がきれいになってから、最終的な上の被せものは入ります。  
今回のように抜歯してすぐにインプラント入れる理由としては歯肉退縮を防ぐためです。  
但し骨がしっかりある場合のみしかこのような方法は使用できません。