Cace2 サイナスリフト



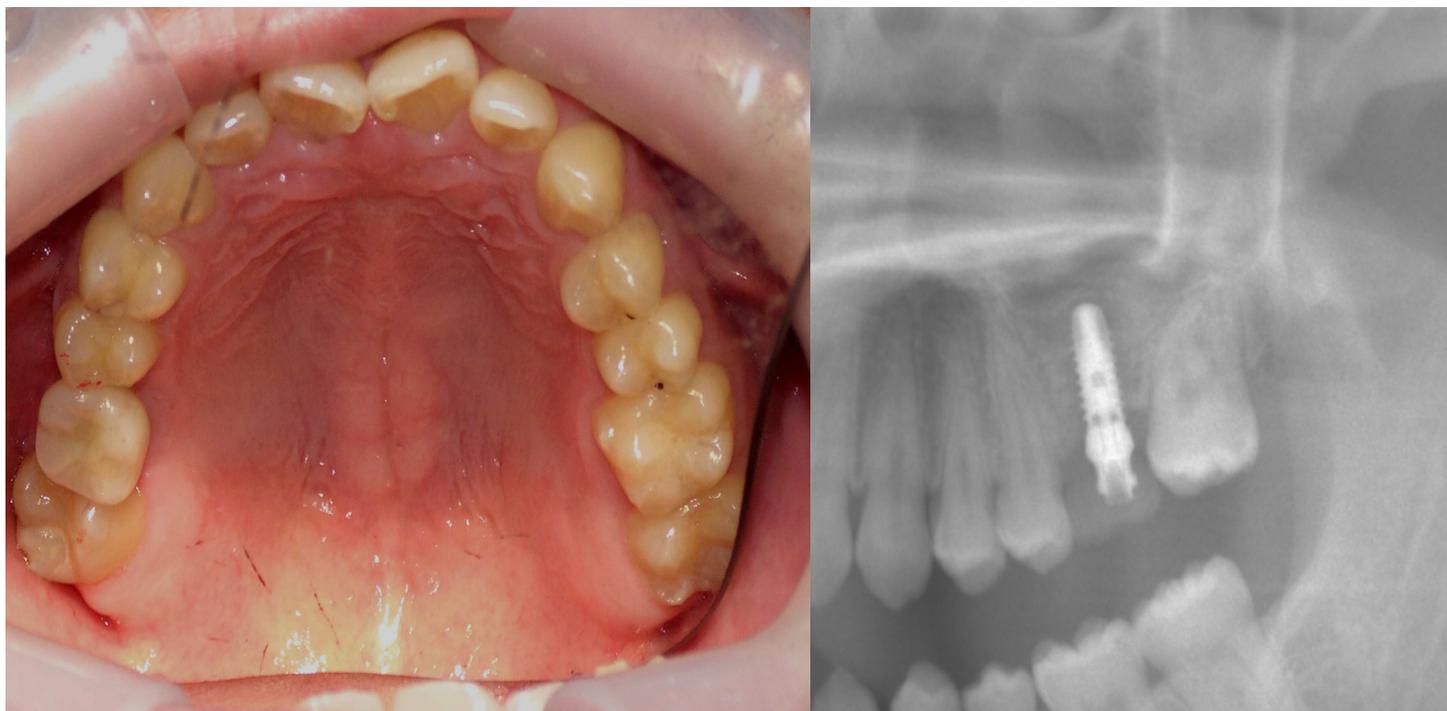

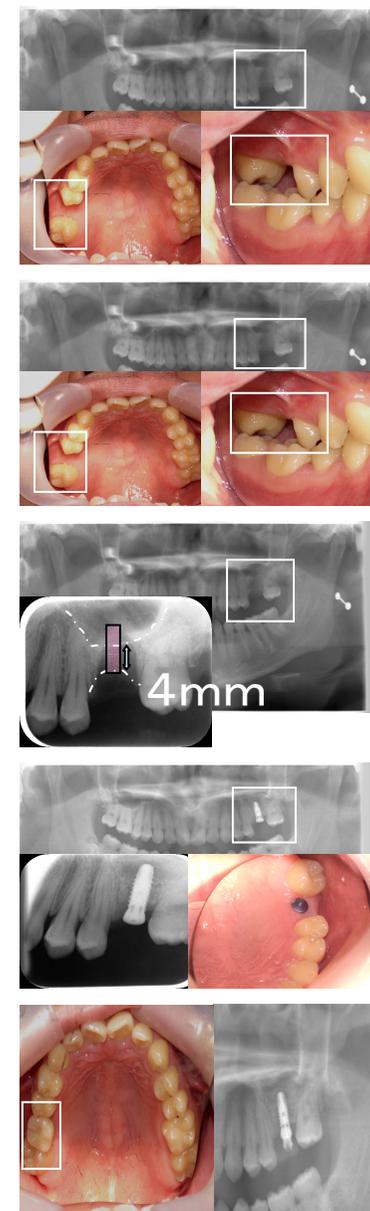

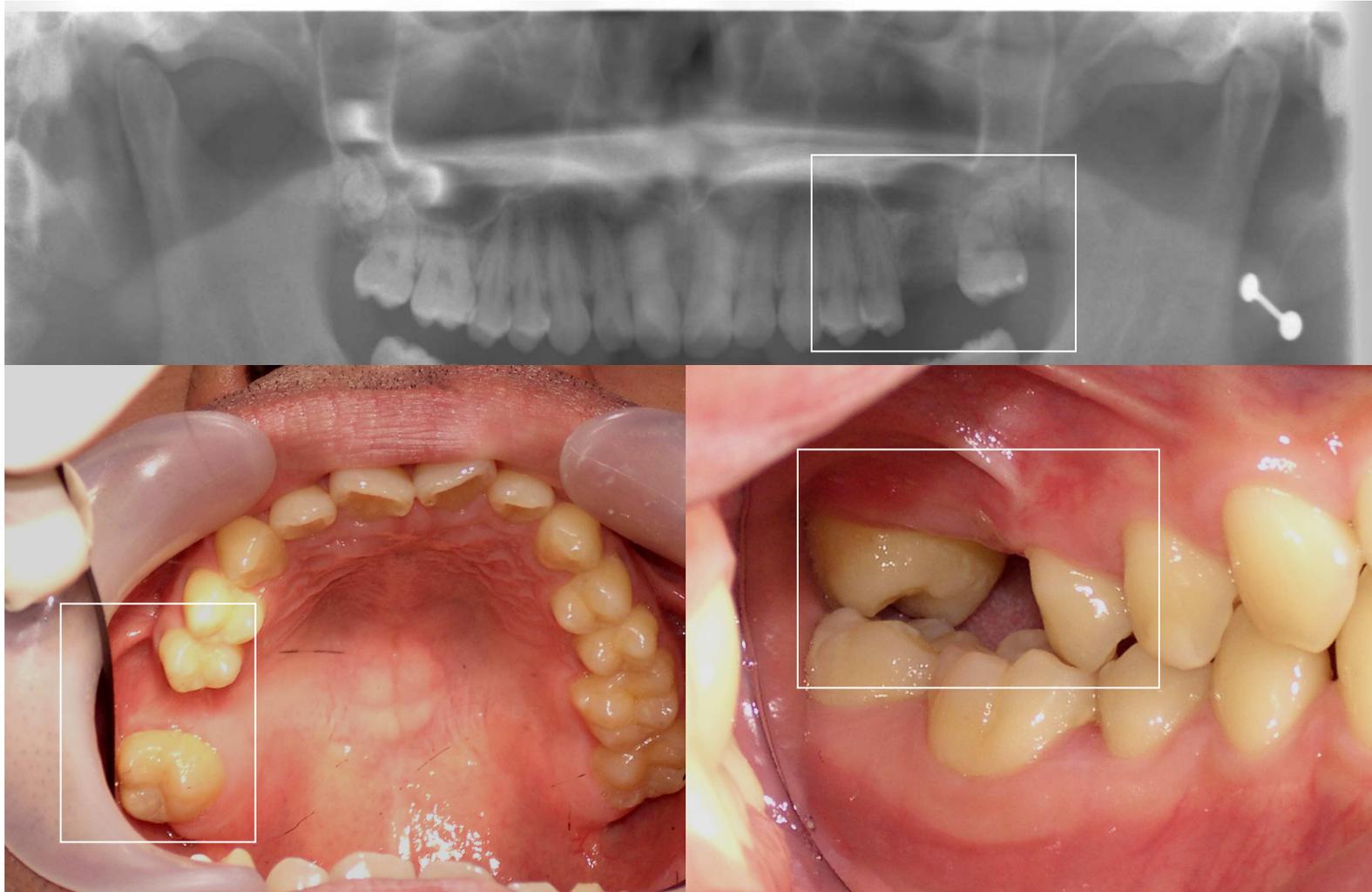

このケースでは3つの治療法があります。

1:きれいな歯を削ってブリッジ 2;歯を削らずに入れ歯 3;インプラント
今回は3を選択してインプラントとすることにしました。



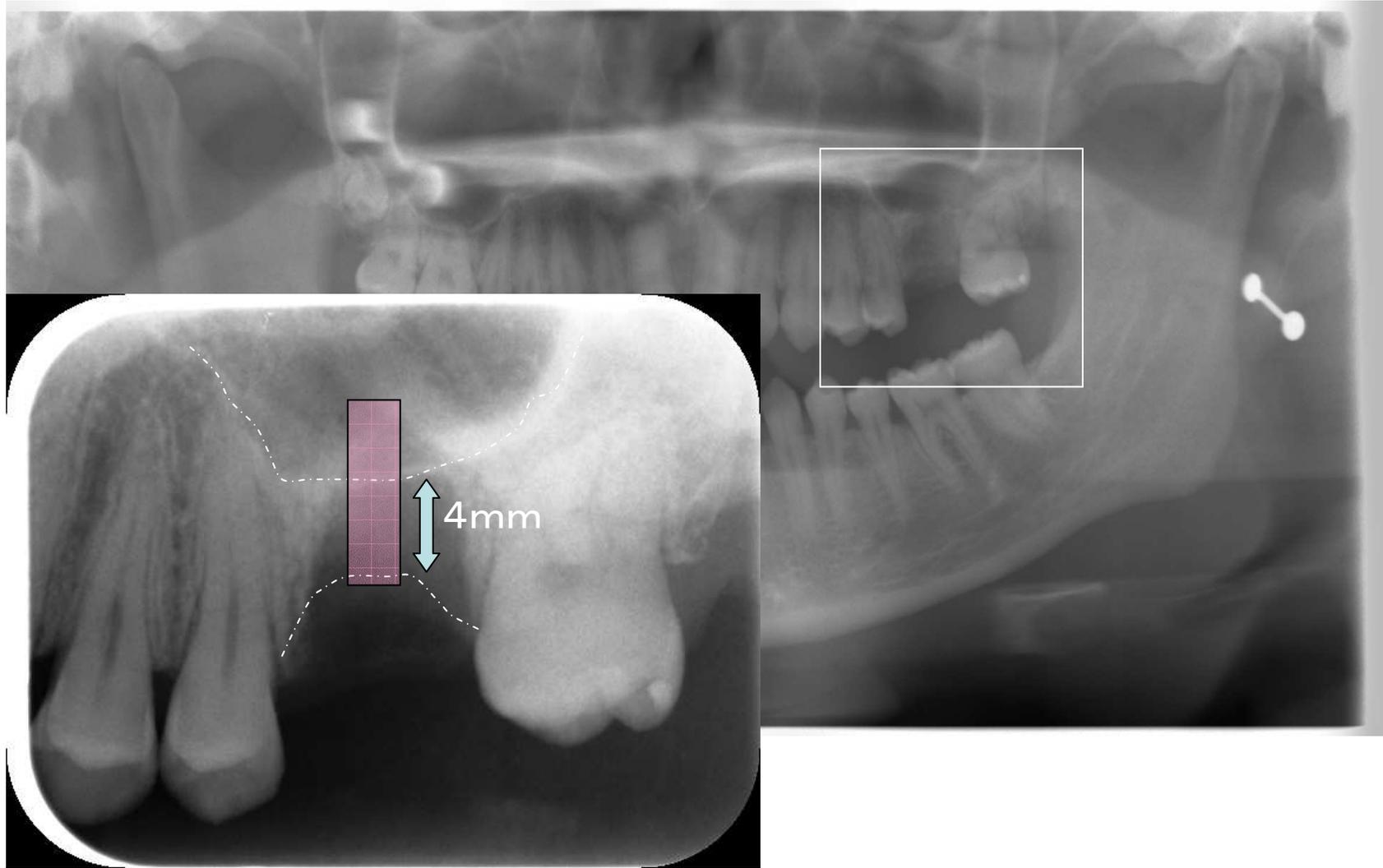

このように上顎洞までの距離がない場合はインプラントができません。
実際にCTで測定をすると4mm程度の骨幅しかありませんでした。
そのためサイナスリフトとインプラント同時埋入を行いました。



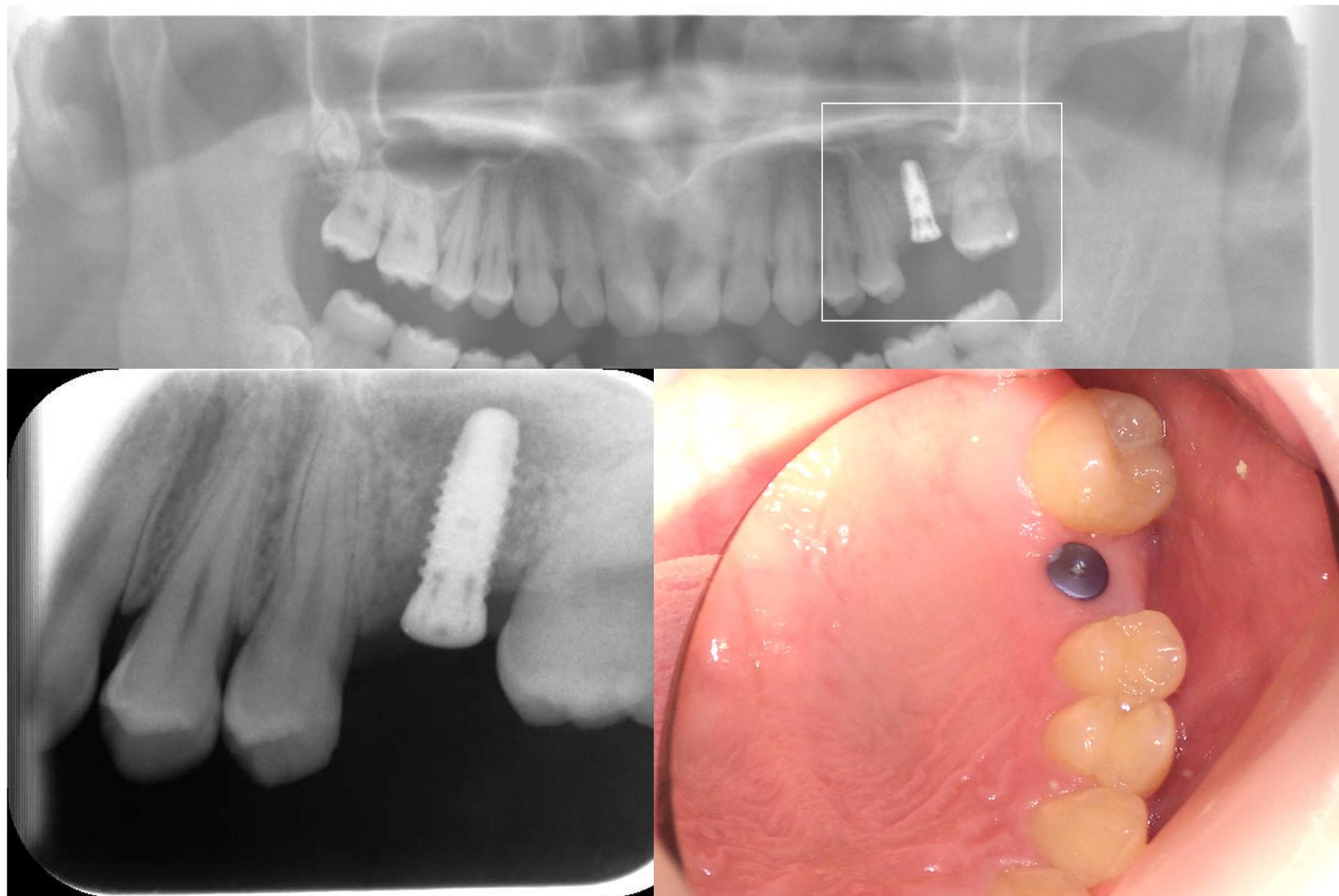

インプラントを入れました。このようにサイナスリフトとインプラント同時にできるのは、もともとの骨が4mmあり、インプラントがしっかり固定(初期固定)できるからです。



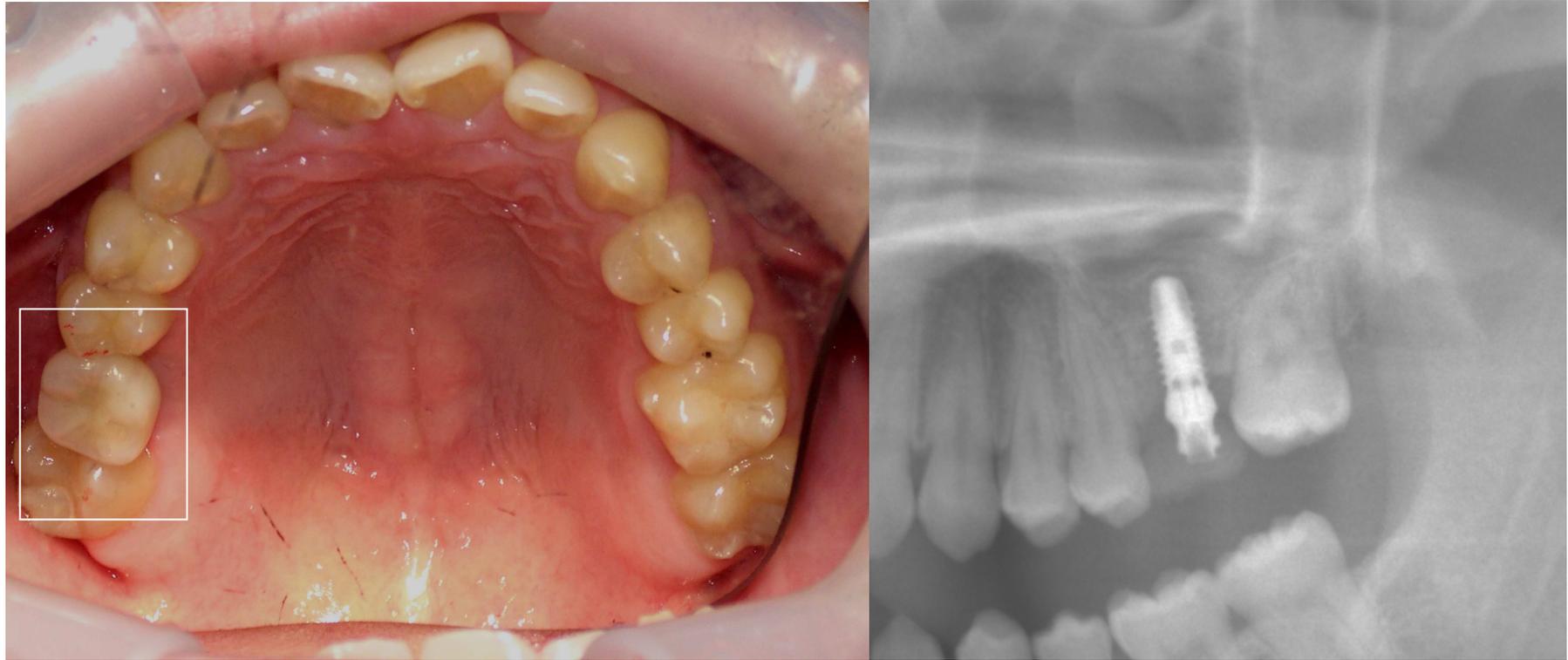

初期固定を確認してから最終的な被せものになります。
インプラント周囲には人工骨がありますが、最終的にはすべて自分の骨へ変化してすべて吸収されます。